

Clasificación de Cognard

Clasificación de la [fístula arteriovenosa dural intracraneal](#).

La clasificación Cognard se correlaciona con la cada vez más agresiva evolución clínica:

Tipo I : confinado a la pared del seno con flujo anterógrado normal.

Tipo II : limitada al seno con reflujo (retrógrado) a los senos, pero no a las venas corticales.

tipo IIB : drena en los senos con reflujo (retrógrado) a las venas corticales (10 - 20% de la hemorragia).

tipo II A + B : drena a los senos con reflujo (retrógrado) en ambos senos y venas corticales.

Tipo III : drena directamente en las venas corticales (no a los senos) de drenaje (40% hemorragia).



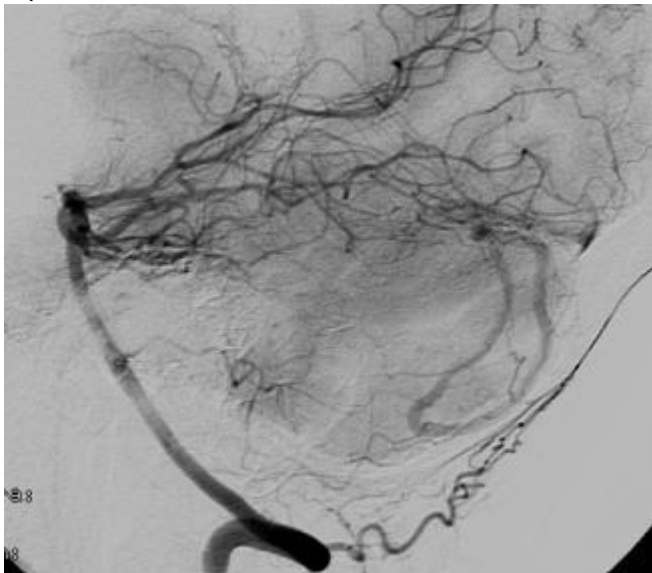

Tipo IV : drena directamente en las venas corticales (no en los senos) el drenaje venoso con ectasia (65% hemorragia).



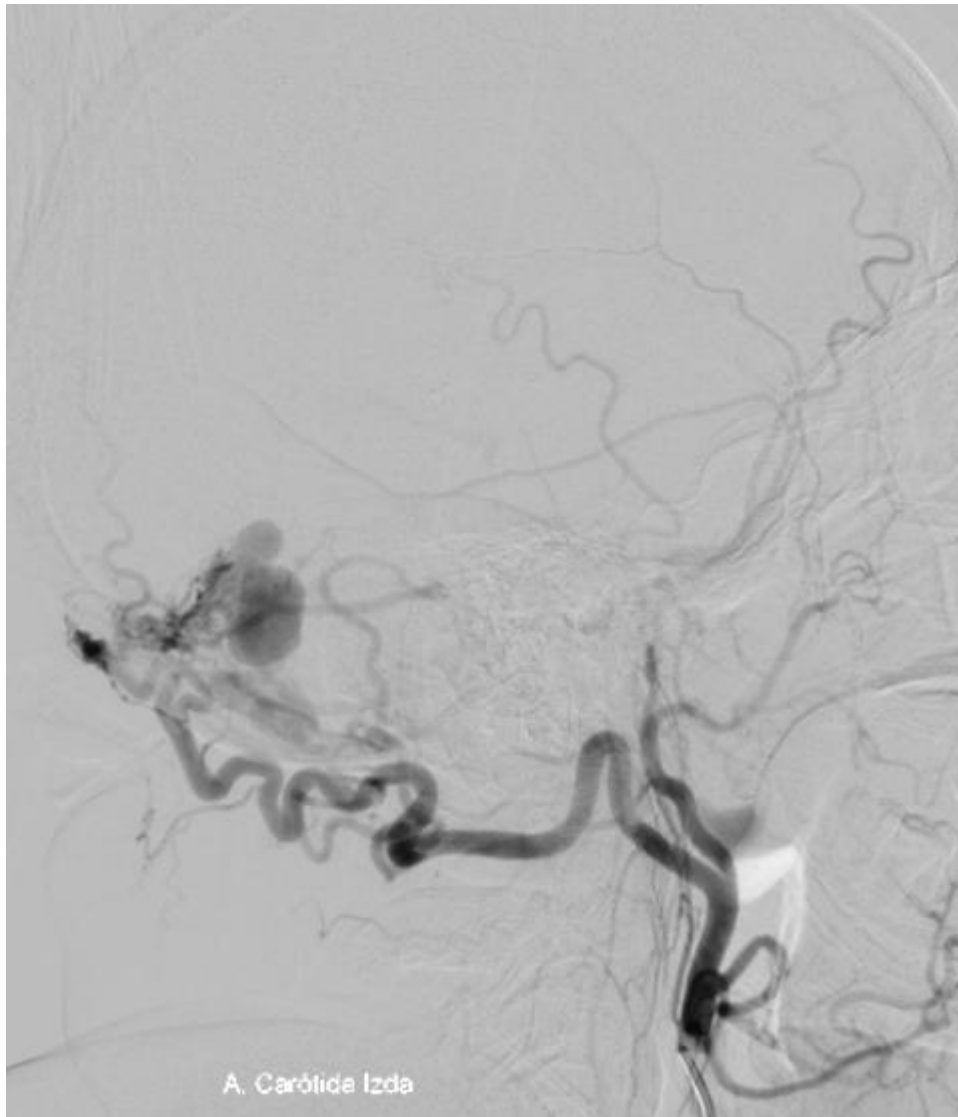

Tipo V : drenaje venoso espinal perimedular, asociada a mielopatía progresiva.

From:

<https://neurocirugiacontemporanea.es/wiki/> - **Neurocirugía Contemporánea ISSN 1988-2661**

Permanent link:

https://neurocirugiacontemporanea.es/wiki/doku.php?id=clasificacion_de_cognard

Last update: **2025/05/04 00:01**

