Cisterna supraselar

1.-Se encuentra en la línea media, por encima del [diafragma selar](#).



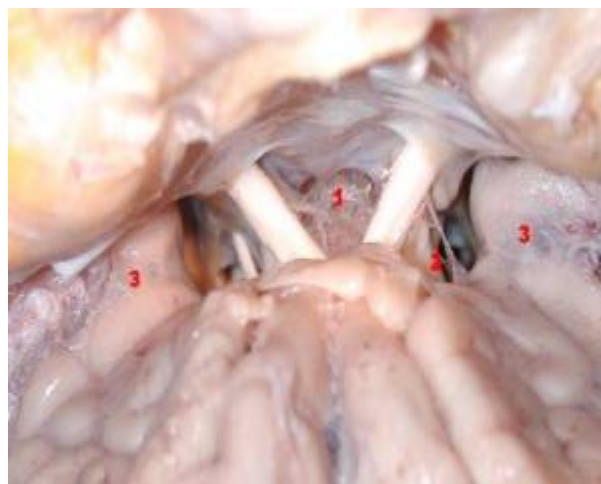

Es un espacio donde confluyen varias cisternas cercanas al [quiasma óptico](#).

El límite anterior esta definido por el borde posterior del [giro recto](#) del [lóbulo frontal](#), el tracto olfatorio y el sector anterior de la cisura interhemisférica; su límite lateral está dado por el uncus del temporal, que le da una forma cóncava hacia fuera; el límite inferior lo definen el diafragma selar y la silla turca; el espacio perforado anterior, el infundíbulo, los tubérculos mamilares y la [membrana de Liliequist](#) limitan la porción posterior.



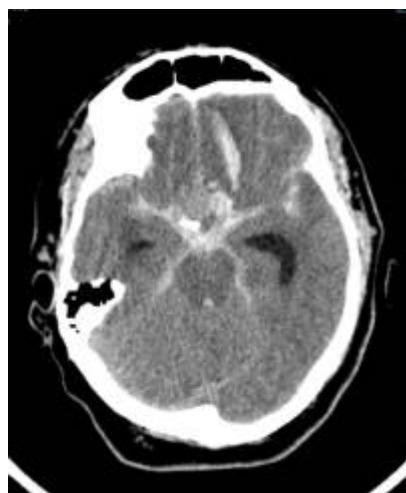

Extensa [hemorragia subaracnoidea](#) con ocupación de [cisterna supraselar](#) y peritronculares así como cisuras principales y surcos de la convexidad, además se aprecia [hemorragia intraventricular](#) tetraventricular, leve dilatación de los ventrículos laterales con predominio izquierdo, así como extensión intraparenquimatosa al [lóbulo frontal](#) derecho con un foco de unos 16 mm.

Tras la administración de CIV se apreció imagen sacular compatible con [aneurisma de la arteria comunicante anterior](#) de unos 13 mm de fondo y 3-4 mm de cuello aproximadamente dependiente de la arteria comunicante anterior en su vertiente derecha.

From:

<https://neurocirugiacontemporanea.es/wiki/> - **Neurocirugía Contemporánea** ISSN
1988-2661

Permanent link:

https://neurocirugiacontemporanea.es/wiki/doku.php?id=cisterna_supraselar

Last update: **2025/05/03 23:58**

