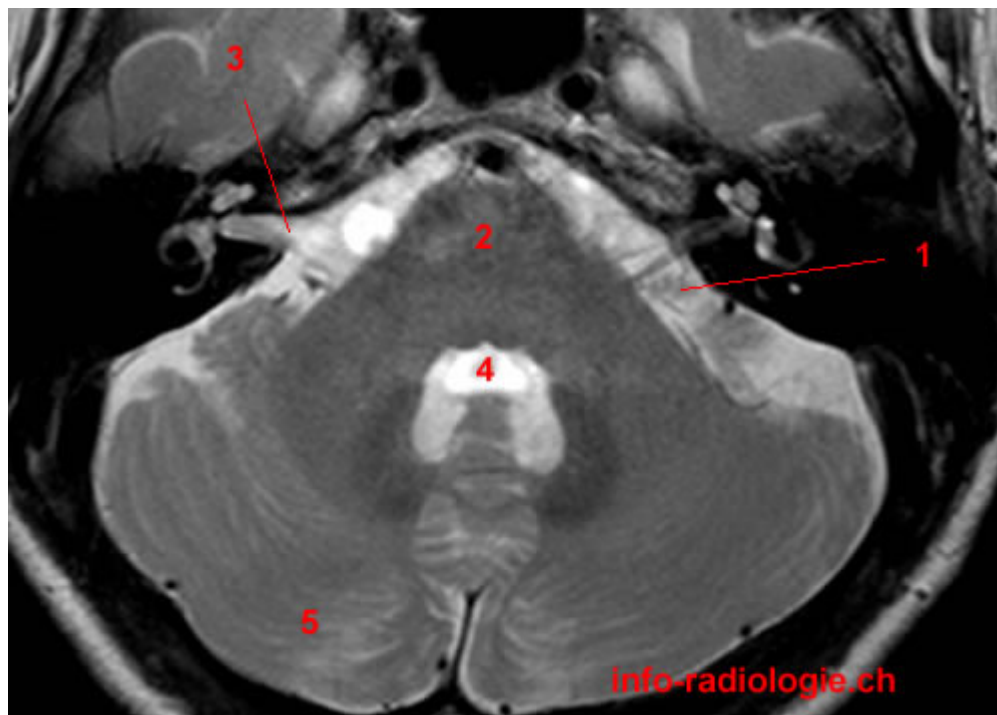




1. Cisterna del ángulo pontocerebeloso

Fuente: <http://www.info-radiologie.ch/es/cisternas-del-cerebro.php>

La extensión lateral de la cisterna es una variante común que se encuentra en más del 50% de las personas.

Cuando está presente puede causar un oscurecimiento del canal auditivo interno durante una cisternografía (Cooper y col., 1976).

Bibliografía

Cooper, P W. 1976. "Anatomic Variants of the Cerebello-pontine Cisterns and Their Significance in Positive Contrast Cisternography." Journal of the Canadian Association of Radiologists 27 (4) (December): 217-226.

From:

<http://neurocirugiacontemporanea.es/wiki/> - Neurocirugía Contemporánea ISSN 1988-2661

Permanent link:

http://neurocirugiacontemporanea.es/wiki/doku.php?id=cisterna_del_angulo_pontocerebeloso

Last update: 2025/05/04 00:04

