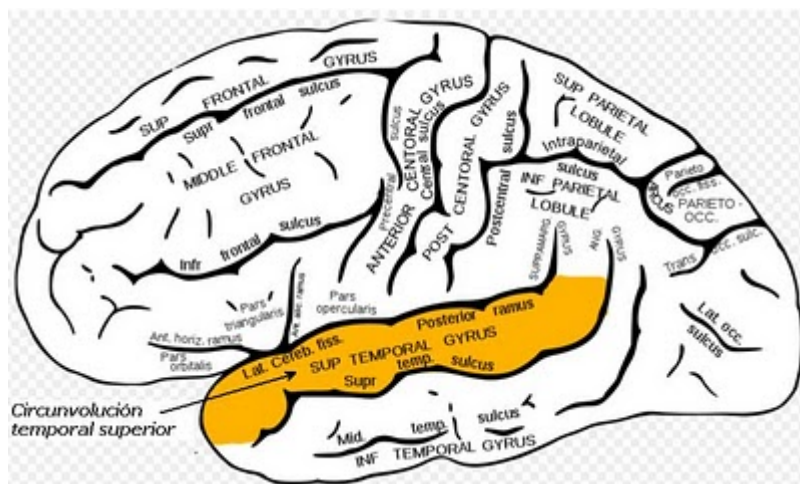




(Primera circunvolución frontal, TA: gyrus frontalis superior). Situada en el **lóbulo frontal** del cerebro, por encima del surco frontal superior, y se extiende anteriormente desde la circunvolución precentral.

From:

<https://neurocirugiacontemporanea.es/wiki/> - Neurocirugía Contemporánea ISSN 1988-2661

Permanent link:

https://neurocirugiacontemporanea.es/wiki/doku.php?id=circunvolucion_frontal_superior

Last update: 2025/05/04 00:01

