

Cavum vergae

El cavum vergae (CV), o ventrículo de Verga o también llamado sexto ventrículo, limita con el [cuerpo calloso](#) y es una dilatación del espacio que hay posterior al [cavum septum pellucidum](#) con el que puede estar comunicado. No es parte del sistema ventricular y no se conecta con él.

Aunque hay casos descritos de presencia de CV asociados a malformaciones o a otra patología, se considera una variante de la normalidad que, en ocasiones puede complicarse por presencia de un quiste, o por sangrado.

La búsqueda en bases de datos de estudios identifica casos, o series de casos, que describen la presencia de CV asociado a otras patologías, como malformaciones, psicosis, ó dislexia.

Sin embargo en estudios descriptivos en los que realiza resonancia magnética a personas asintomáticas la prevalencia del hallazgo de CV va desde el 2%(7) hasta el 20%(8). En una serie de 151 personas sanas a las que se les practica una resonancia magnética de alta resolución, la prevalencia de CV que encontraron fue del 22% en niños, del 39% en adultos jóvenes y del 36% en ancianos.

Determinadas complicaciones de un CV, pueden dar lugar a síntomas ocasionados por la torsión ó vólvulo, la presencia de un quiste de tamaño importante o por sangrado en esa localización.

Durante la vida embrionaria existen variantes anatómicas del [septum pellucidum](#) que se disponen en sentido rostro-dorsal. Estas son el [cavum septum pellucidum](#), el [cavum vergae](#) y el cavum [velum interpositum](#). Su presencia o ausencia puede estar relacionada con alteraciones del desarrollo del sistema nervioso y trastornos cognitivo-psiquiátricos, por lo que deben conocerse bien para evitar diagnósticos erróneos ¹⁾



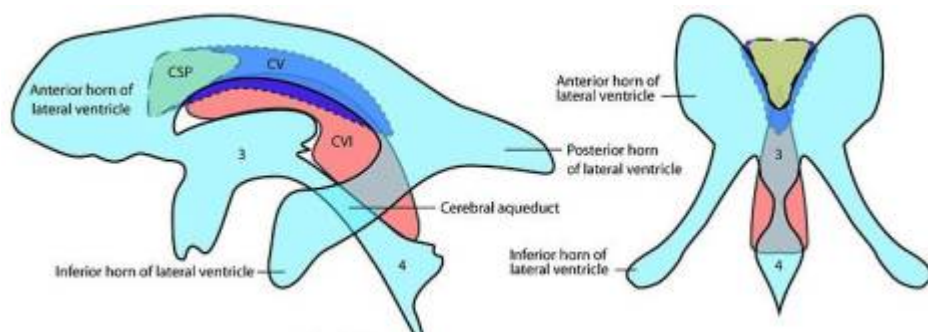

CSP:[Cavum septum pellucidum](#)

CV:[Cavum vergae](#).

CVI:[Cavum velum interpositum](#)

¹⁾

Tubbs RS, Krishnamurthy S, Verma K, Shoja MM, Loukas M, Mortazavi MM, Cohen-Gadol AA. Cavum velum interpositum, cavum septum pellucidum, and cavum vergae: a review. Childs Nerv Syst. 2011 Nov;27(11):1927-30. doi: 10.1007/s00381-011-1457-2. Epub 2011 Jun 18. Review. PubMed PMID: 21687999.

From:

<https://neurocirugiacontemporanea.es/wiki/> - **Neurocirugía Contemporánea**
ISSN 1988-2661

Permanent link:

https://neurocirugiacontemporanea.es/wiki/doku.php?id=cavum_vergae

Last update: **2025/05/04 00:01**

