

Paciente de 8 años sin antecedentes de interés

que presenta cefaleas y vómitos de 2 semanas de evolución

Exploraciones

Síndrome de parinaud

Síntomas hipotalámicos



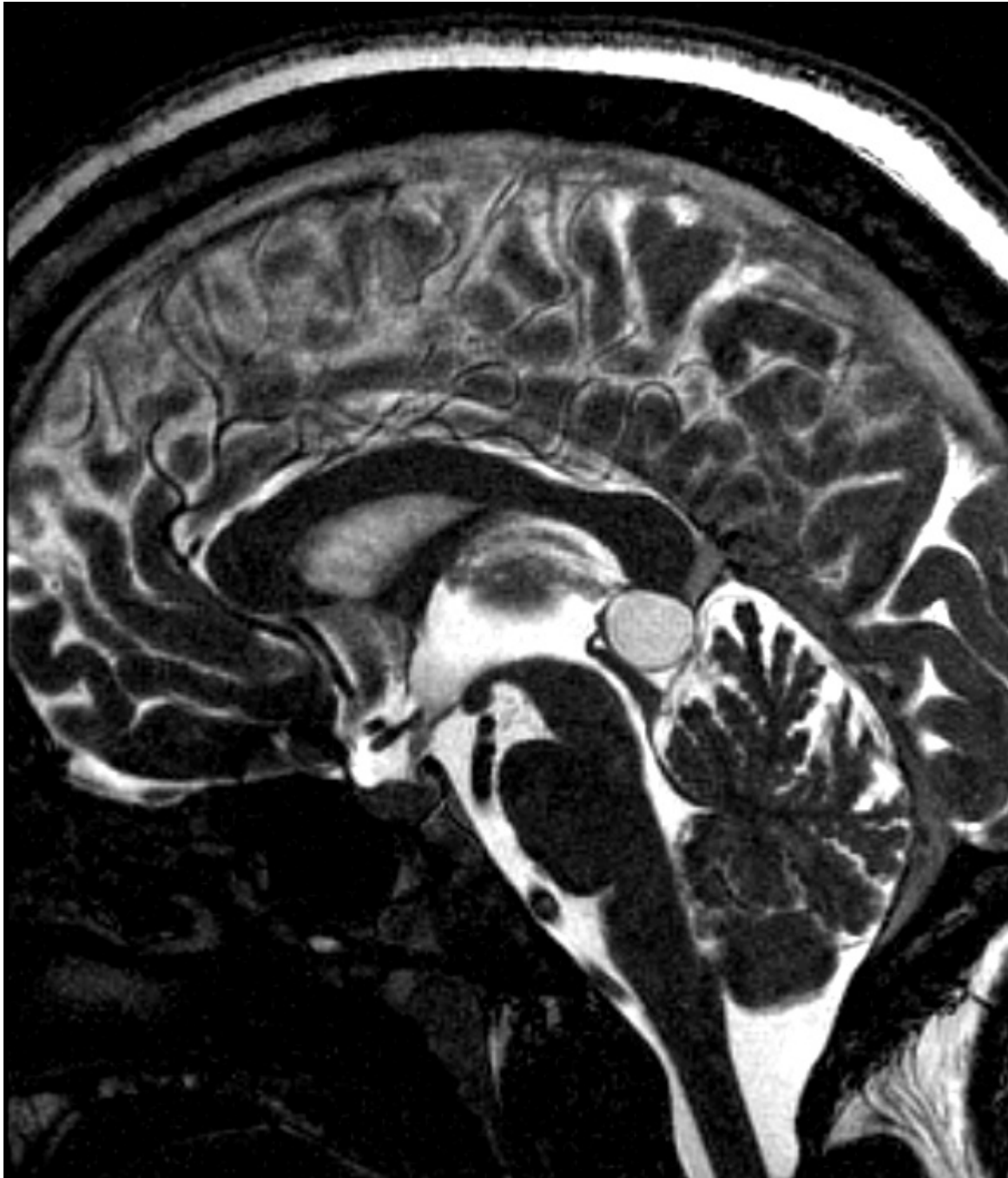

RM cerebral

En T1 masa isointensa que aumenta de intensidad en T2 sin captación de contraste de 2,5 cm

Evolución

Al tratarse de una lesión mayor de 2 cm que produce clínica se decide intervención quirúrgica

1.-Hoja operatoria

En anestesia general e IOT

Ventriculostomía endoscópica con toma de muestra de LCR para su análisis.

2.-Hoja operatoria

En anestesia general e IOT

Posición semisentada

Vía infratentorial supracerebelosa

En el postoperatorio presenta infección de herida que tras revisión cicatrizó sin mayores complicaciones.

Alta tras evolución clínico-radiológica favorable.

From:

<https://neurocirugiacontemporanea.es/wiki/> - **Neurocirugía Contemporánea ISSN 1988-2661**

Permanent link:

https://neurocirugiacontemporanea.es/wiki/doku.php?id=caso_clinico_quiste_de_la_pineal

Last update: **2025/05/04 00:02**

