

Paciente varón de 10 años

Antecedentes: sin interés

Desde hace 5 días cefaleas, náuseas y vómitos

Exploración:

Ataxia

Exploraciones complementarias

Rx Tórax normal

En TAC cerebral LOE en fosa posterior con signos de hidrocefalia

Se realiza RM cerebral que muestra lesión hipointensa en T1 e hiperintensa en T2 con componente quístico y realce moderado en 4º ventrículo

Actitud terapéutica

Se realiza extirpación mediante craneotomía suboccipital



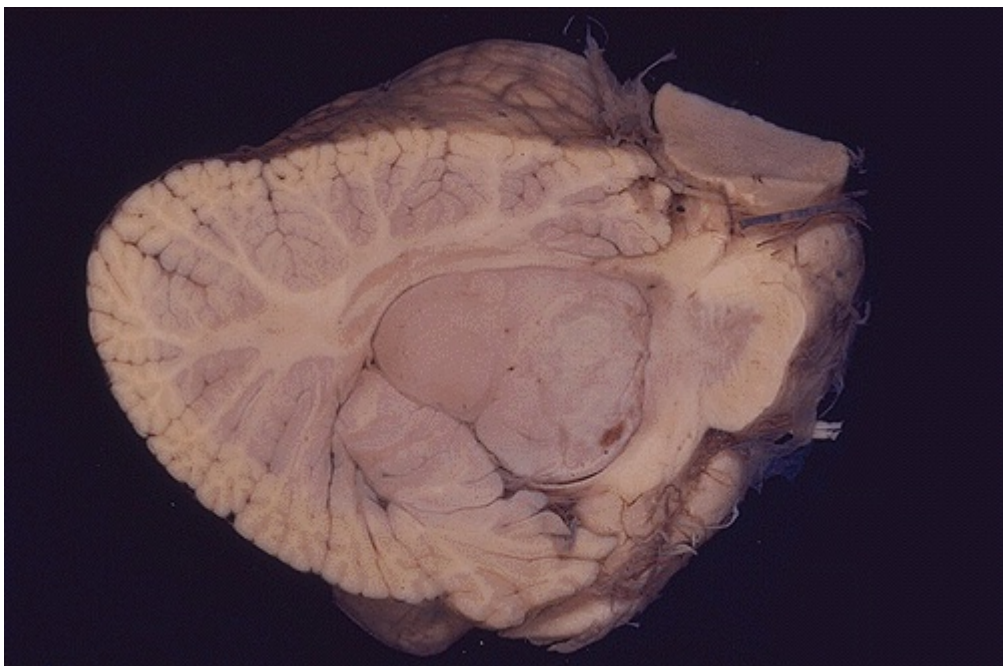

Resultado histológico ependimoma se remite a oncología para tratamiento coadyuvante mediante QT

From:

<https://neurocirugiacontemporanea.es/wiki/> - **Neurocirugía Contemporánea** ISSN 1988-2661

Permanent link:

https://neurocirugiacontemporanea.es/wiki/doku.php?id=caso_clinico_de_ependimoma_intracraneal

Last update: **2025/05/03 23:56**

