

Número 4

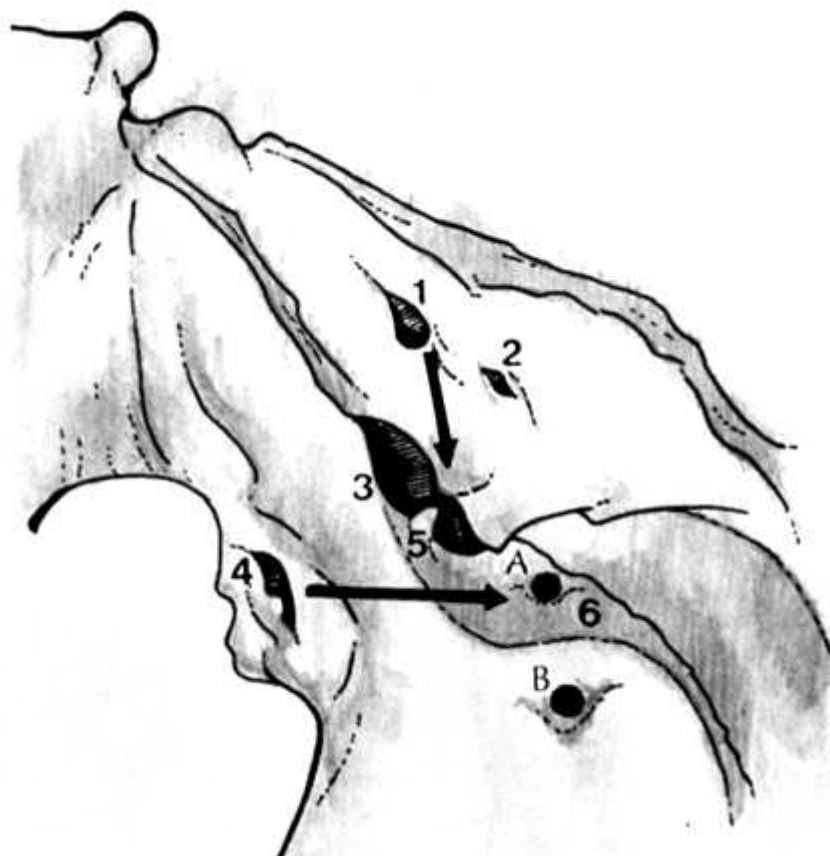

Imagen: <http://www.scielo.cl/fbpe/img/rca/v16n1/fig42.jpg>

Este agujero mal llamado condíleo, se encuentra en la base del **cóndilo occipital** y está orientado de atrás hacia delante y de medial a lateral. Por lo tanto, el nervio hipogloso se dirige hacia delante y lateralmente en un ángulo de 45-grados con el plano sagital.

El nervio hipogloso por debajo del **cóndilo del hueso occipital**, se acoda, y se introduce por este agujero para formar un solo tronco redondeado que sale extracranealmente.

From:

<https://neurocirugiacontemporanea.es/wiki/> - Neurocirugía Contemporánea ISSN 1988-2661

Permanent link:

https://neurocirugiacontemporanea.es/wiki/doku.php?id=canal_del_hipogloso

Last update: 2025/05/03 23:57

