Borde anterior del **agujero occipital** sobre la línea media.



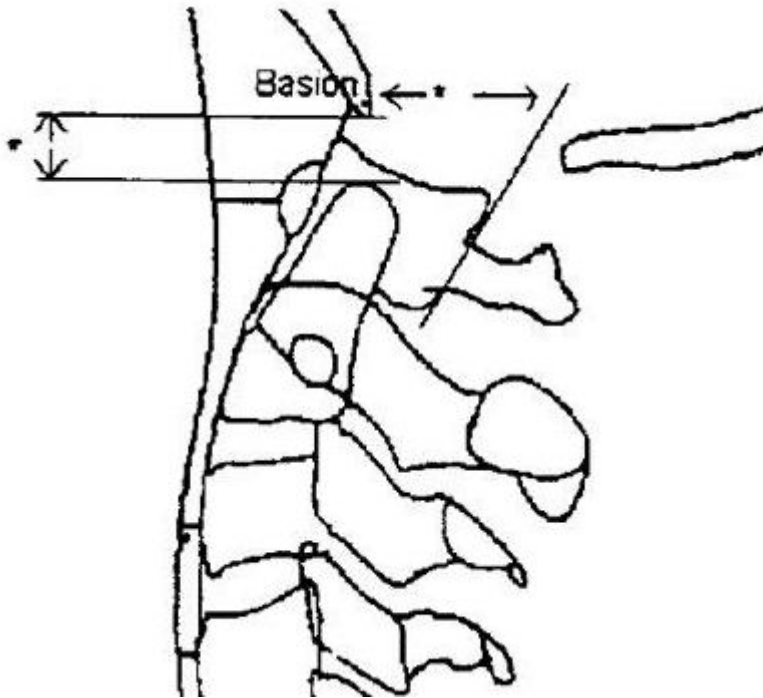

From:

<https://neurocirugiacontemporanea.es/wiki/> - **Neurocirugía Contemporánea**  
**ISSN 1988-2661**

Permanent link:

<https://neurocirugiacontemporanea.es/wiki/doku.php?id=basion>

Last update: **2025/05/03 23:59**

