Balance sagital

Situación en la que el individuo es capaz de mantener una posición de pie estable con un esfuerzo muscular mínimo, resultado de la interacción de la morfología ósea (principalmente morfología pélvica y vertebral), disco y ligamentos, fuerza muscular y la resistencia, y capacidad de introducir mecanismos de compensación.



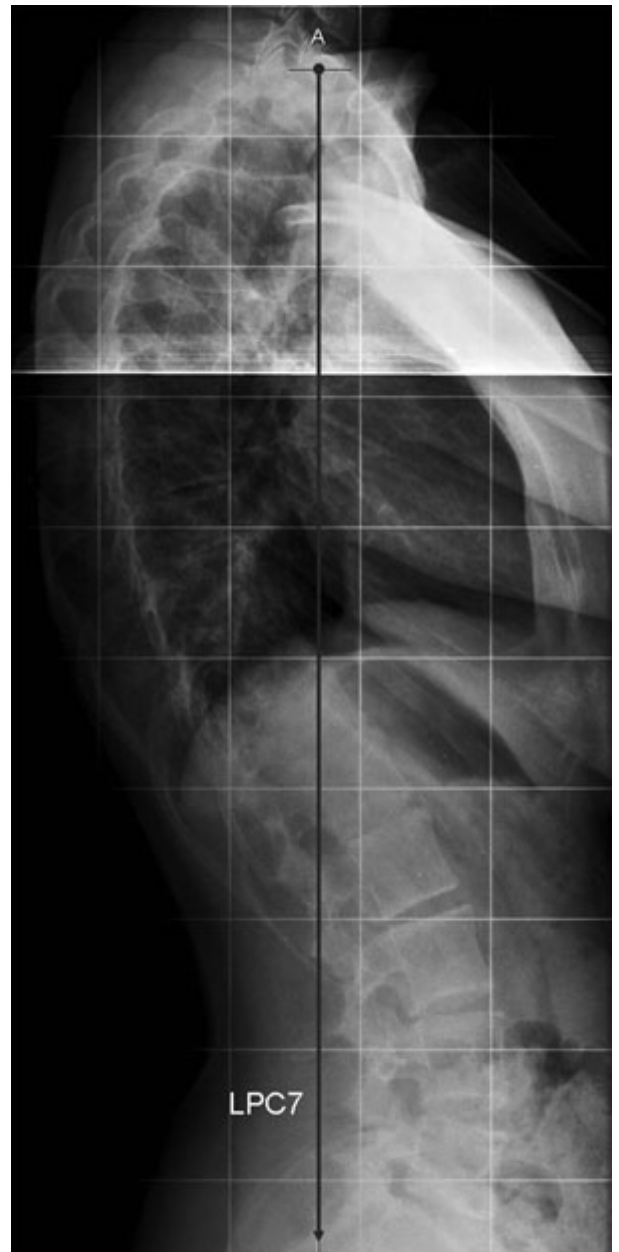

Radiografía lateral de columna total donde se ha marcado la línea LPC7, la cual pasa posterior a la esquina pósterio-superior del cuerpo vertebral S1, lo cual corresponde a un balance sagital negativo.



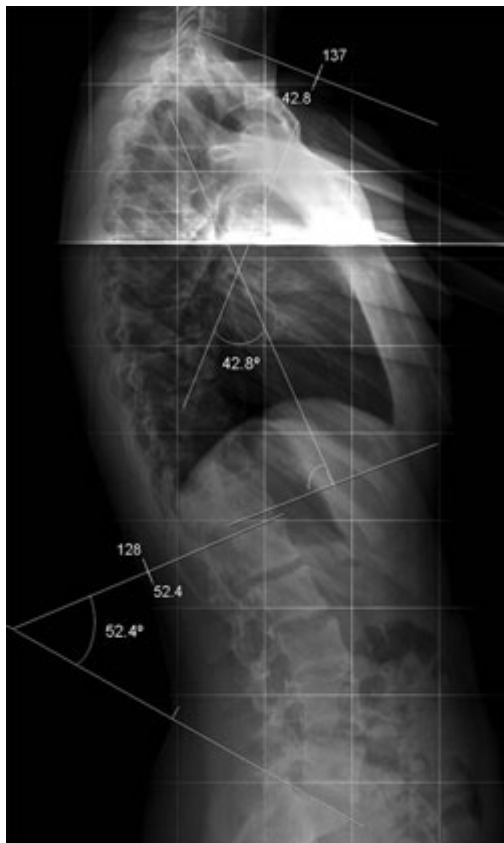

Radiografía lateral de columna con medición de la cifosis dorsal por el método de Cobb indirecto (con cuatro líneas) y la lordosis lumbar con el método de Cobb directo (dos líneas).

http://www.scielo.cl/scielo.php?pid=S0717-93082009000300007&script=sci_arttext

From:

<https://neurocirugiacontemporanea.es/wiki/> - **Neurocirugía Contemporánea**
ISSN 1988-2661

Permanent link:

https://neurocirugiacontemporanea.es/wiki/doku.php?id=balance_sagital

Last update: **2025/05/04 00:02**

