# Área motora suplementaria



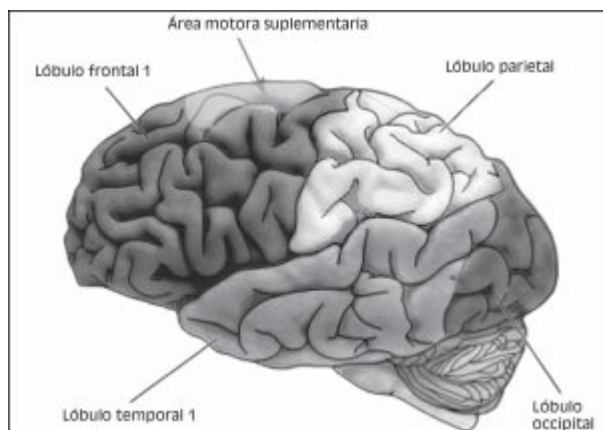

Es un **área motora** cortical, por tanto una parte de la **corteza motora**, junto a la **corteza o área motora primaria** (M1) y el área premotora.

El área motora suplementaria (o AMS), se encarga de la planificación y coordinación de movimientos complejos, como por ejemplo, aquellos que requieren el uso de ambas manos.

## Localización



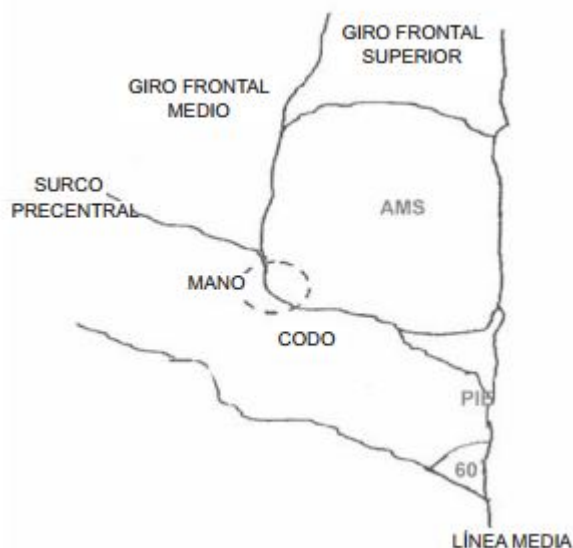

Zona anterior al área motora primaria del pie, en promedio 5 cm por delante del surco precentral, limitada abajo por el cíngulo, que ocasionalmente se extiende a la cara dorsal del surco frontal superior o F1 (representación medial del área 6).

Los límites laterales y anteriores están menos definidos

Véase [síndrome del área motora suplementaria](#)

From:

<https://neurocirugiacontemporanea.es/wiki/> - Neurocirugía Contemporánea ISSN 1988-2661

Permanent link:

[https://neurocirugiacontemporanea.es/wiki/doku.php?id=area\\_motora\\_suplementaria](https://neurocirugiacontemporanea.es/wiki/doku.php?id=area_motora_suplementaria)

Last update: 2025/05/03 23:59

