Las apófisis espinosas son prominencias óseas o proyecciones que surgen de la parte posterior de las láminas de las vértebras. Protegen por delante al canal medular que alberga la médula espinal y a ambos lados se insertan potentes músculos del tronco.

En el caso de las vértebras cervicales (excepto el atlas) pueden ser bituberosas, es decir, pueden presentar una bifurcación.



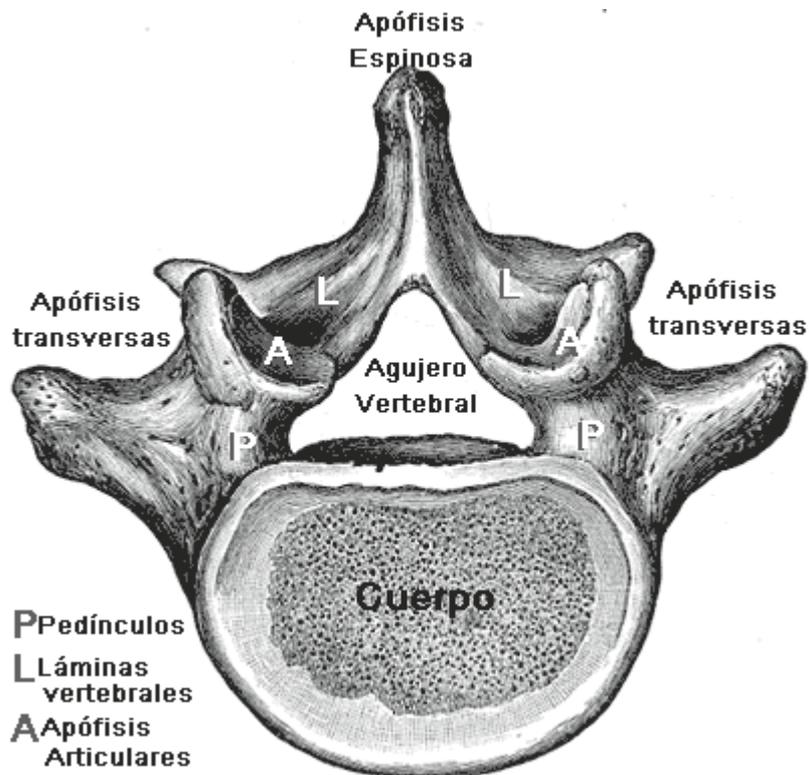

From:

<https://neurocirugiacontemporanea.es/wiki/> - Neurocirugía Contemporánea  
ISSN 1988-2661

Permanent link:

[https://neurocirugiacontemporanea.es/wiki/doku.php?id=apofisis\\_espinosa](https://neurocirugiacontemporanea.es/wiki/doku.php?id=apofisis_espinosa)

Last update: 2025/05/04 00:01

