Apófisis clinoides anterior

La unión de las alas menores del [hueso esfenoidal](#) con el cuerpo se denomina cresta esfenoidal y sus extremos mediales forman las apófisis clinoides anteriores.



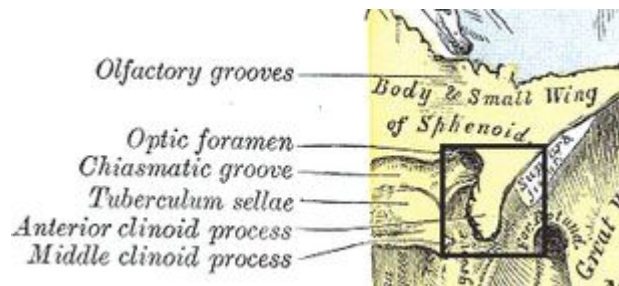

A veces es necesaria la [clinoidectomía](#) para acceder a estructuras cercanas a la arteria oftálmica

From:

<https://neurocirugiacontemporanea.es/wiki/> - Neurocirugía Contemporánea ISSN 1988-2661

Permanent link:

https://neurocirugiacontemporanea.es/wiki/doku.php?id=apofisis_clinoides_anterior

Last update: 2025/05/03 23:57

