Abordaje suboccipital lateral supra infratentorial



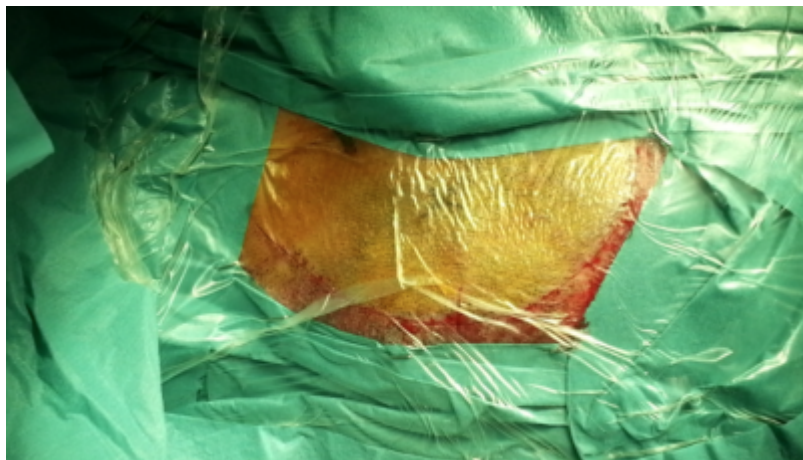

Incisión curvilínea desde región paracervical izquierda a parietooccipital izquierda



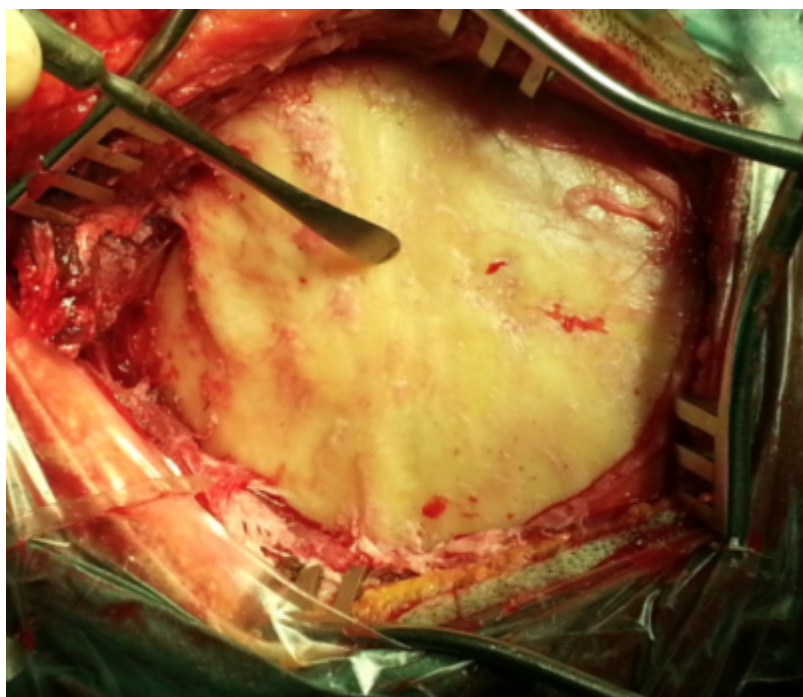

Exposición del asterion



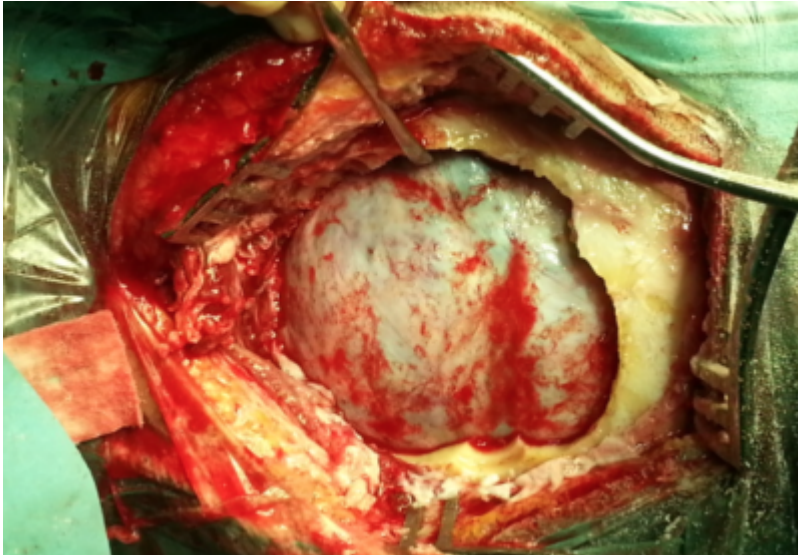

Craneotomía que se amplía con motor de alta velocidad

From:
<https://neurocirugiacontemporanea.es/wiki/> - **Neurocirugía Contemporánea** ISSN 1988-2661

Permanent link:
https://neurocirugiacontemporanea.es/wiki/doku.php?id=abordaje_suboccipital_lateral_supra_infratentorial

Last update: **2025/05/03 23:56**

